Ακτινοανατομική Ι – Κάτω άκρο

Κάτω Άκρο

Βασική ανατομία

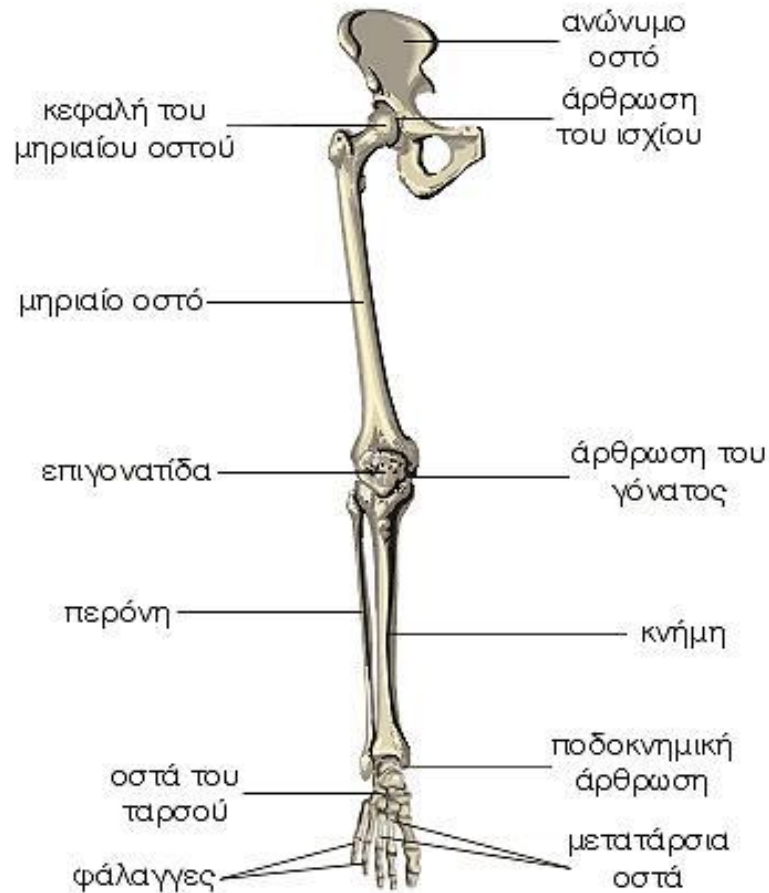

Άκρο πόδι



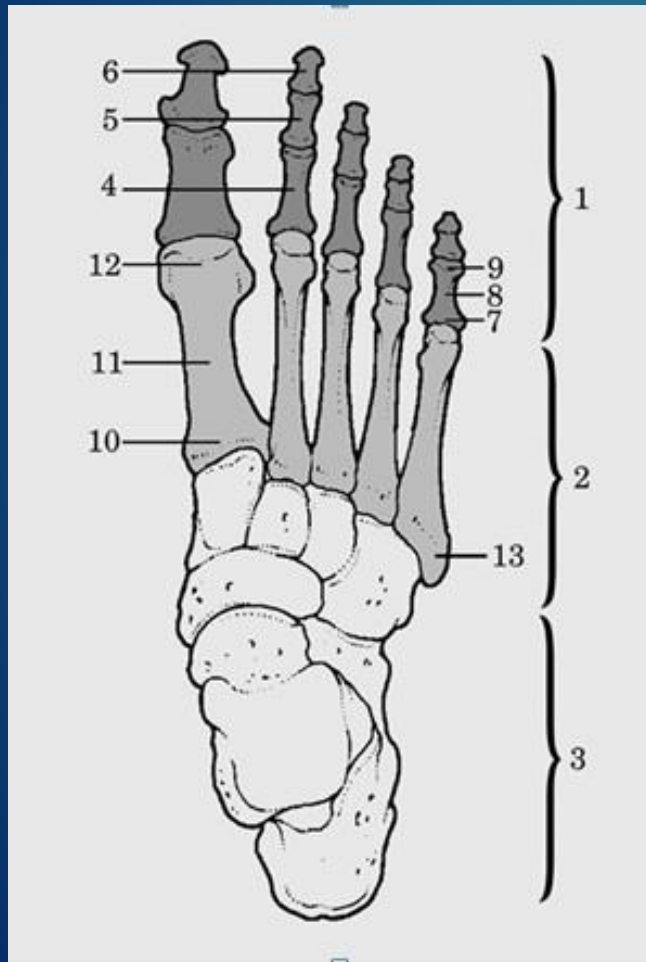

- 1 → Φάλαγγες δακτύλων
- 2 → Μετατάρσια οστά
- 3 → Οστά ταρσού και αστράγαλος
- 4 → Κεντρική ή 1η φάλαγγα 2^{ου} δακτύλου
- 5 → Μέση ή 2η φάλαγγα 2^{ου} δακτύλου
- 6 → Περιφερική, 3^η ή ονυχοφόρος φάλαγγα 2^{ου} δακτύλου
- 7 → Βάση κεντρικής φάλαγγας 5^{ου} δακτύλου
- 8 → Σώμα κεντρικής φάλαγγας 5^{ου} δακτύλου
- 9 → Κεφαλή κεντρικής φάλαγγας 5^{ου} δακτύλου
- 10 → Βάση 1^{ου} μεταταρσίου
- 11 → Σώμα 1^{ου} μεταταρσίου
- 12 → Κεφαλή 1^{ου} μεταταρσίου
- 13 → Φύμα 5^{ου} μεταταρσίου

Άκρο πόδι







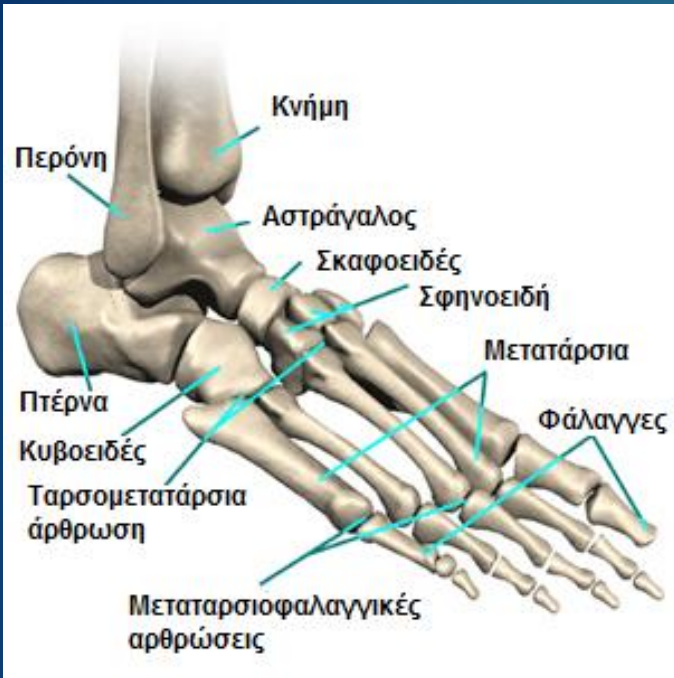

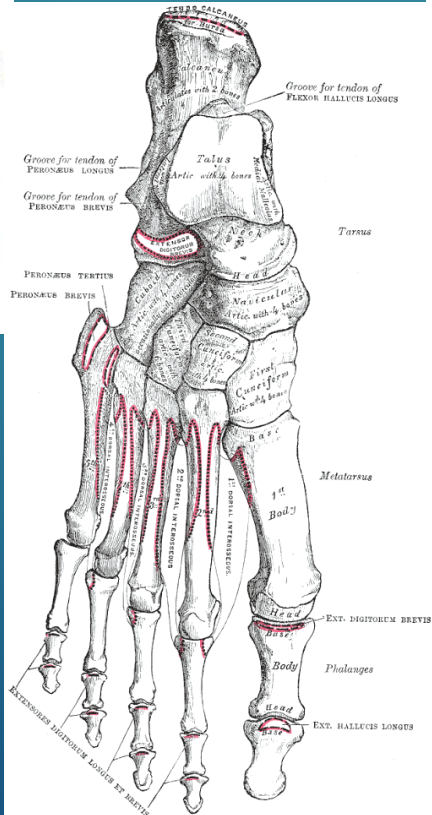

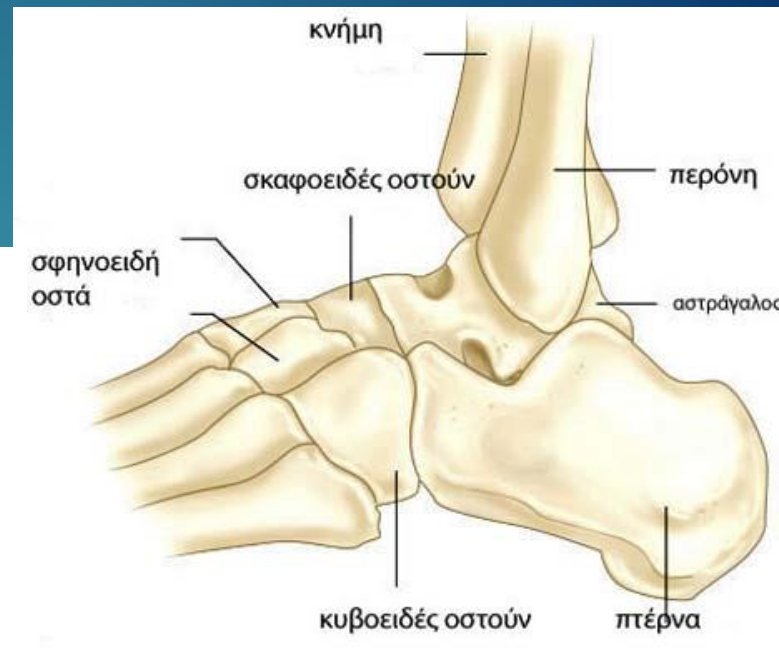

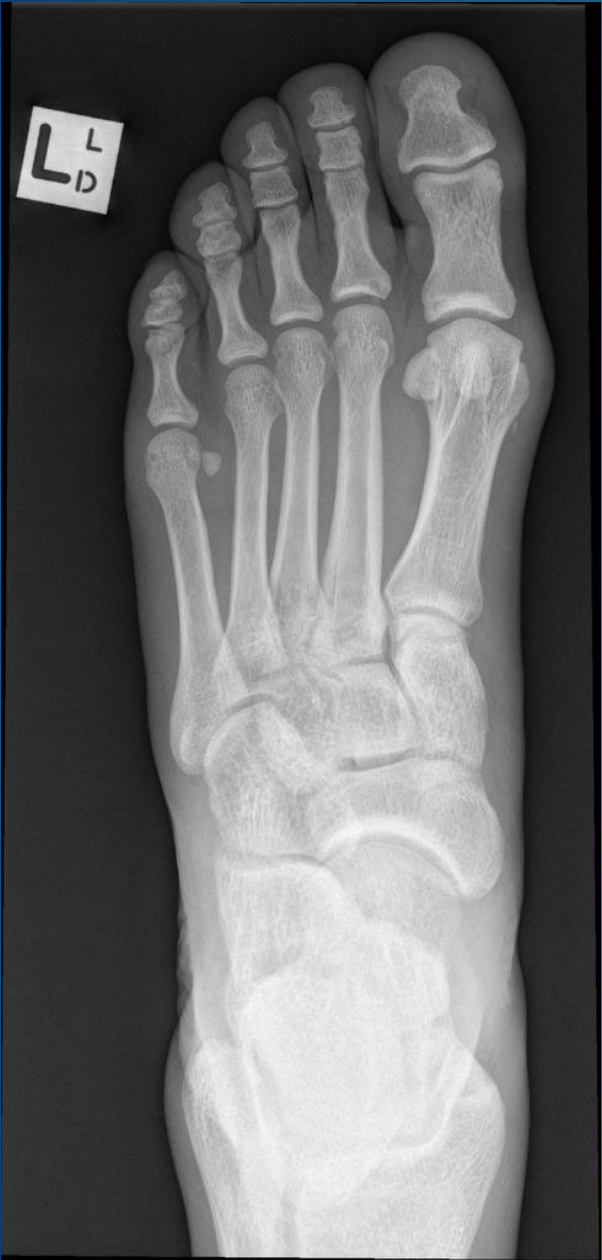

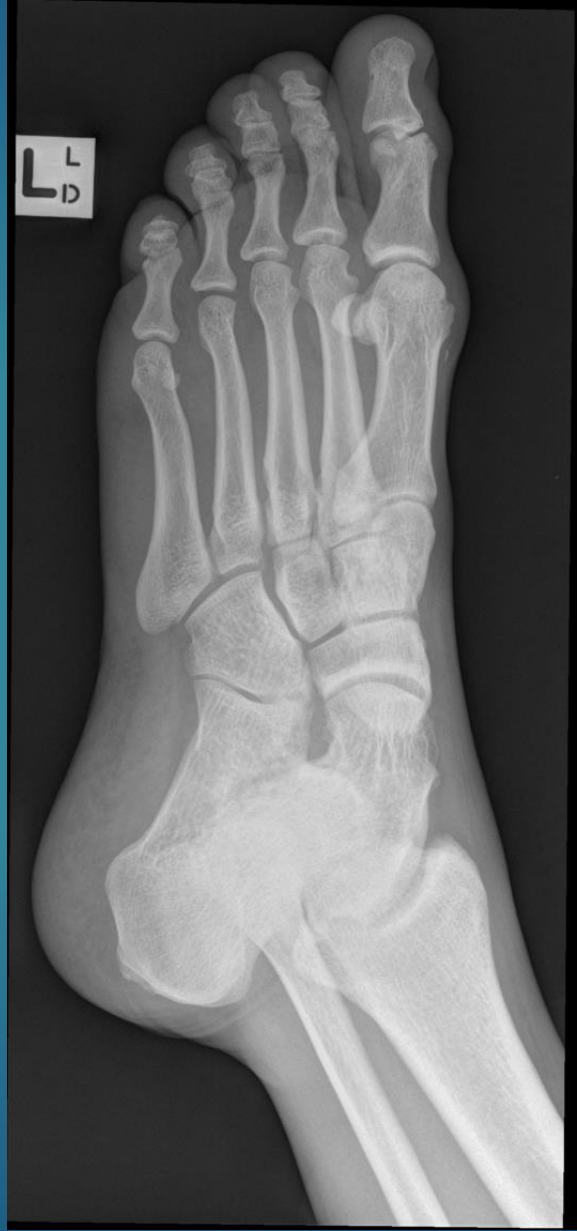

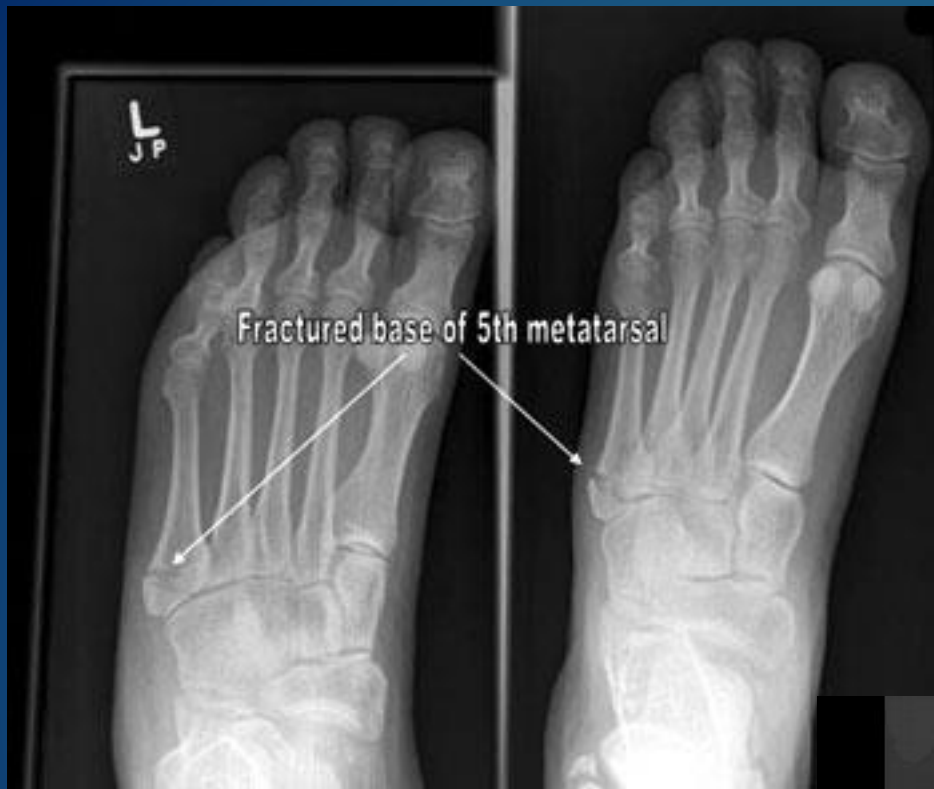

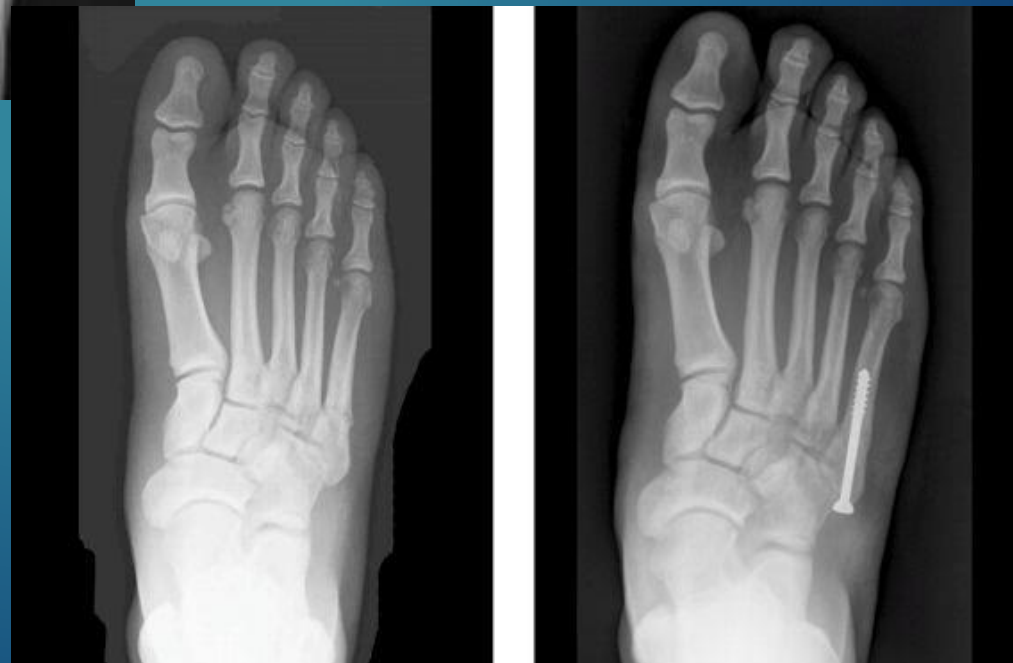

CT άκρου ποδός- ΠΔΚ



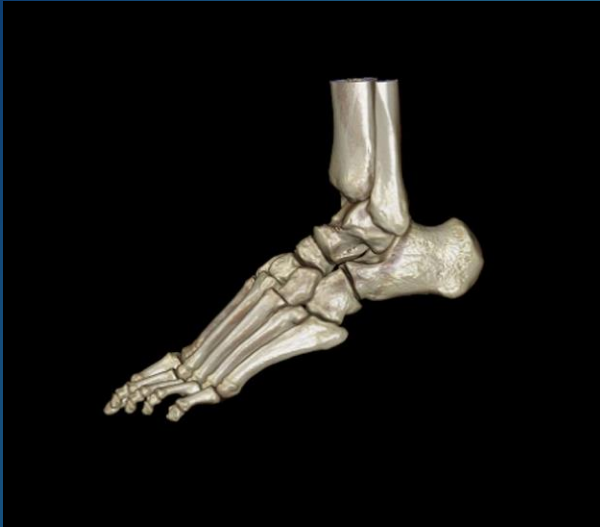

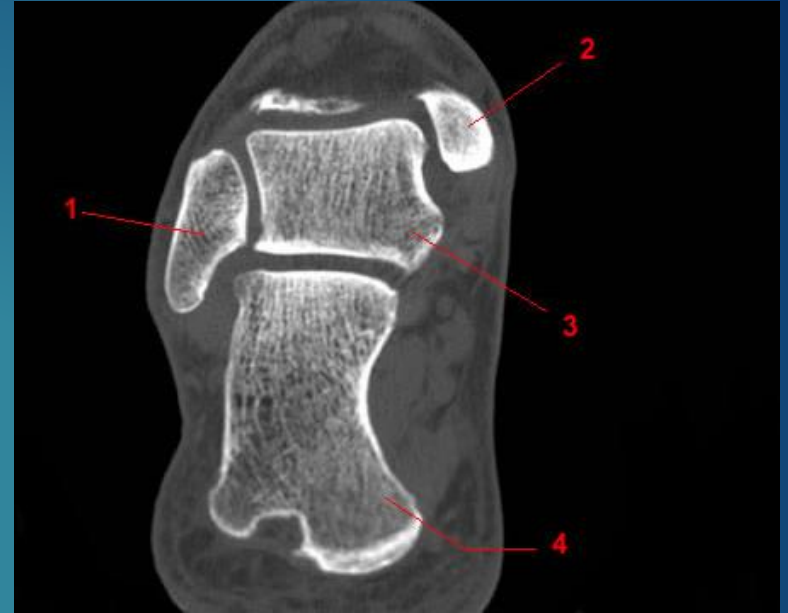

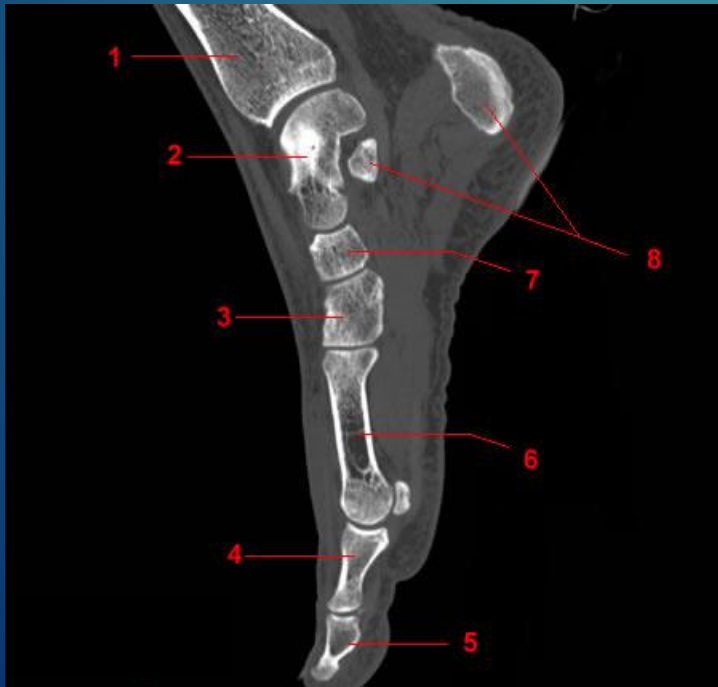

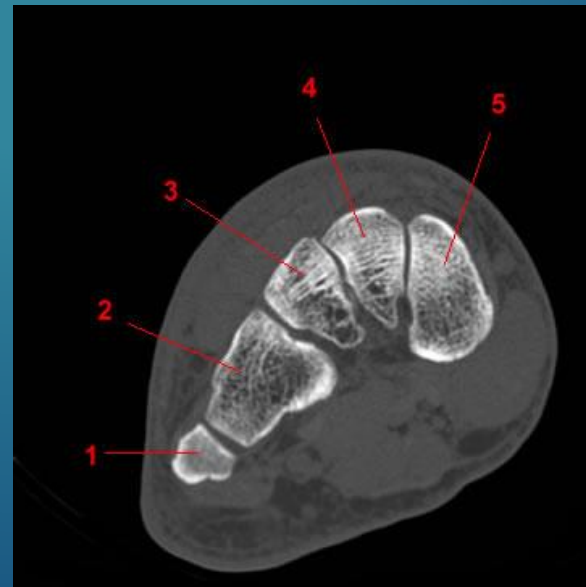

1. Περώνη

2. Έσω σφυρό

3. Αστράγαλος

4. Πτέρνα





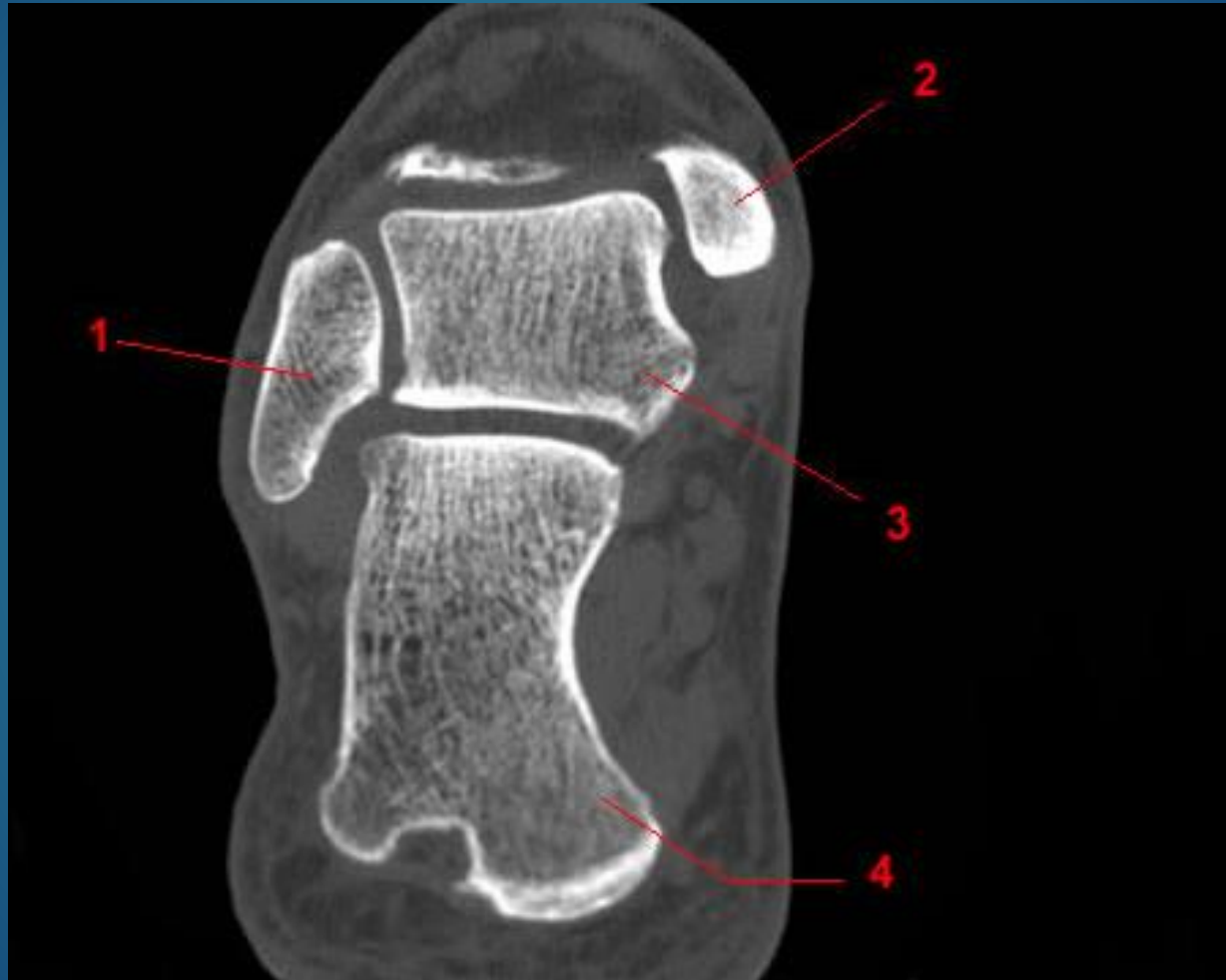

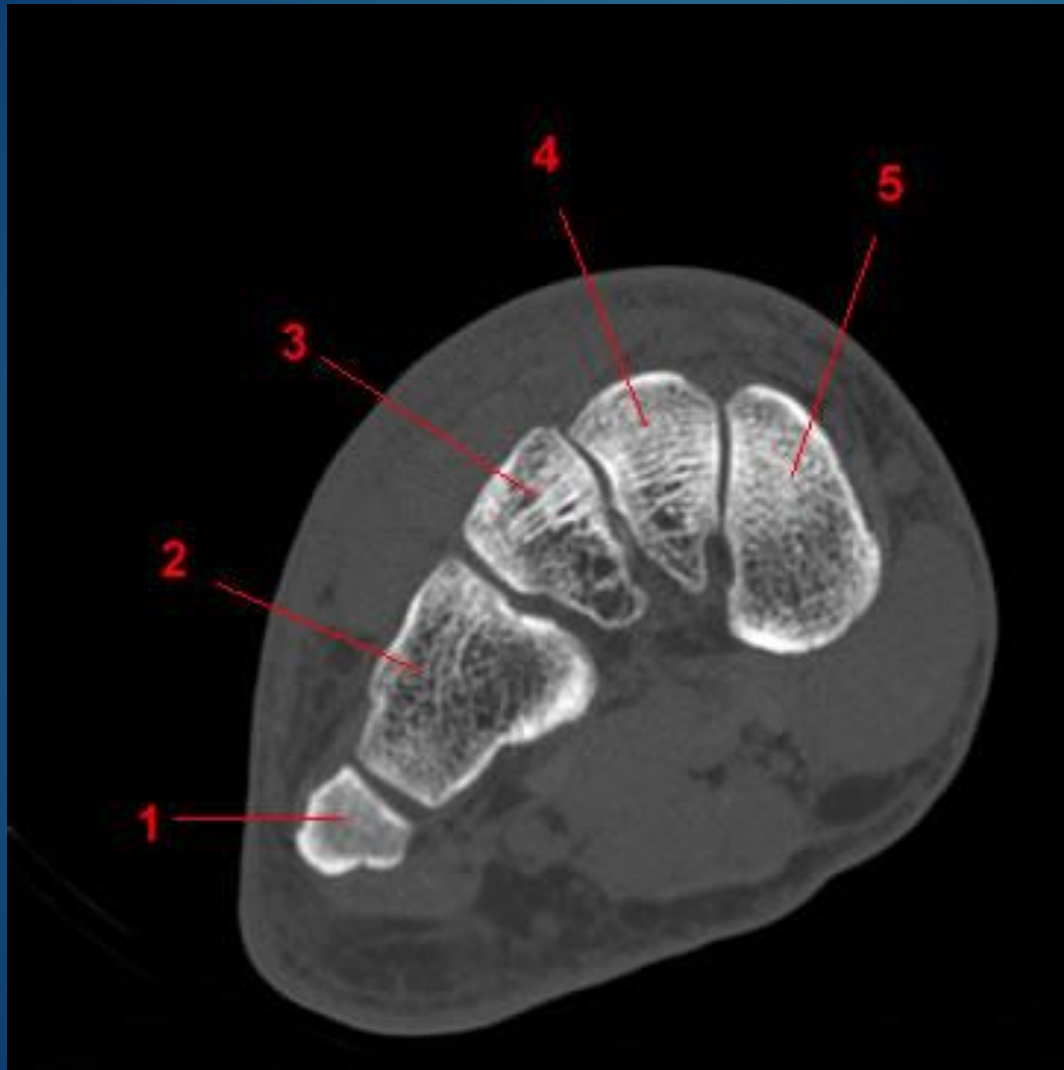

1. 5° μετατάριοιο

2. Κυβοειδές οστό

3. Έξω σφηνοειδές

4. Μέσο σφηνοειδές

5. Έσω σφηνοειδές

1. Κνήμη

2. Αστράγαλος

3. Μέσο
σφηνοειδές

4. Κεντρική
φάλαγγα

5. Ονυχοφόρος
φάλαγγα

6. Μετατάρσιο

7. Σκαφοειδές

8. Πτέρνα





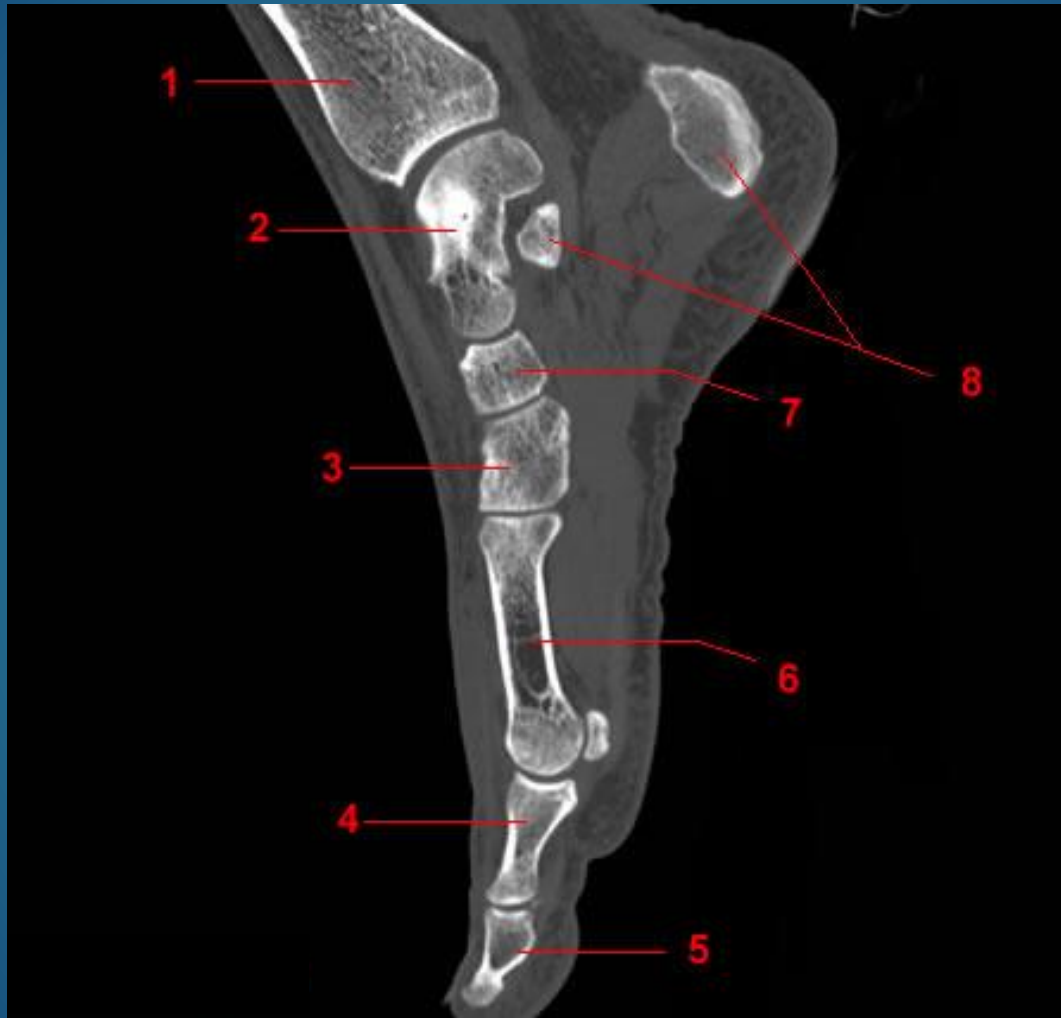

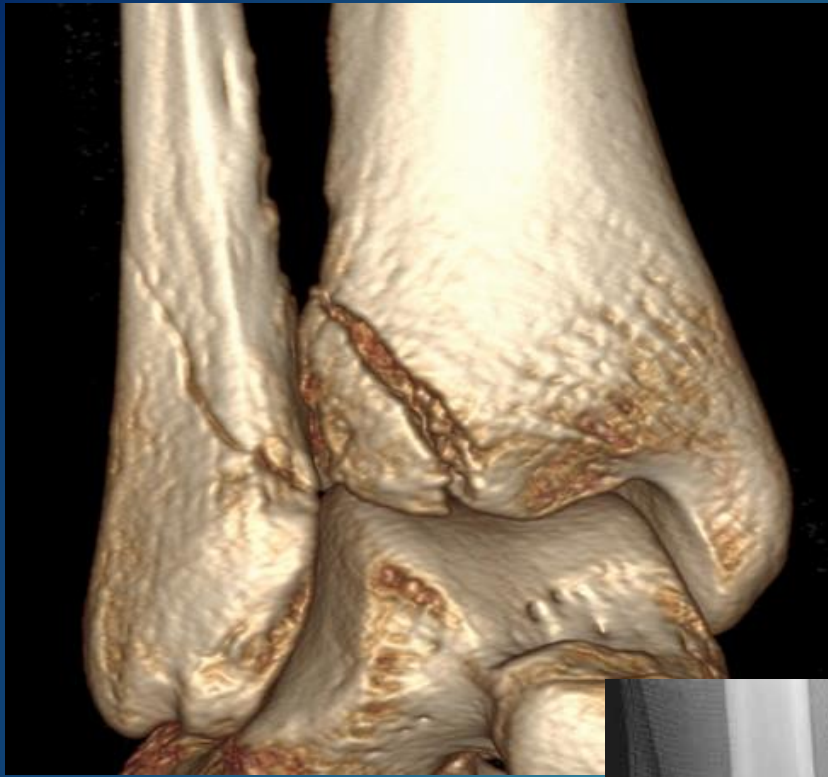

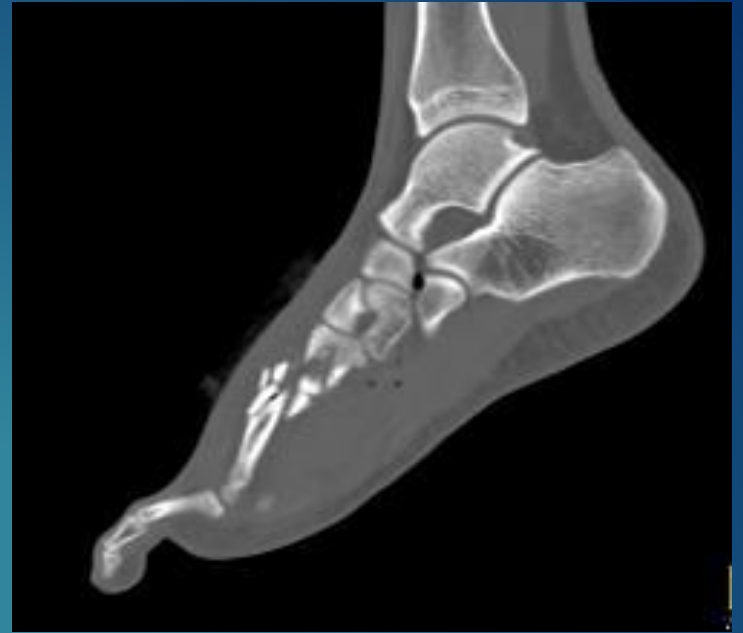

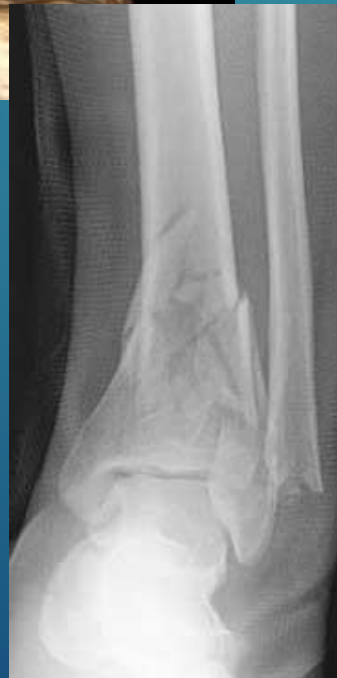

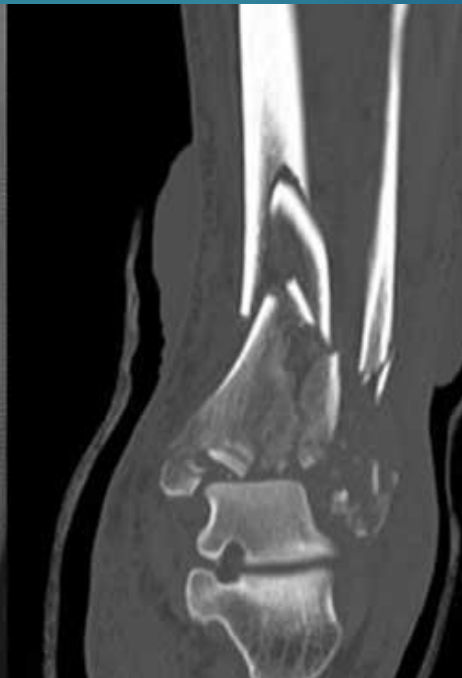

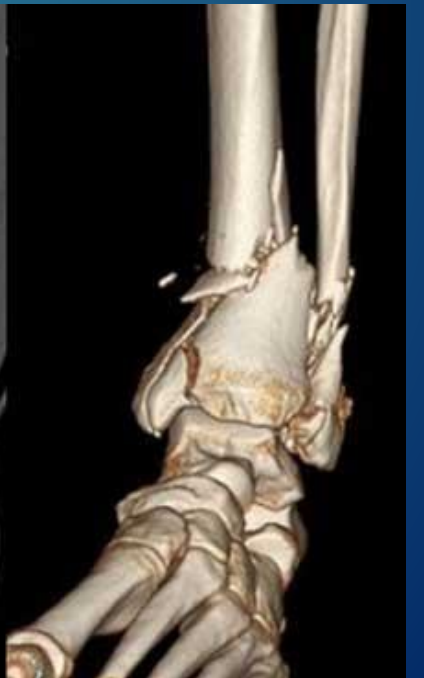

MRI άκρου ποδός/ΠΔΚ



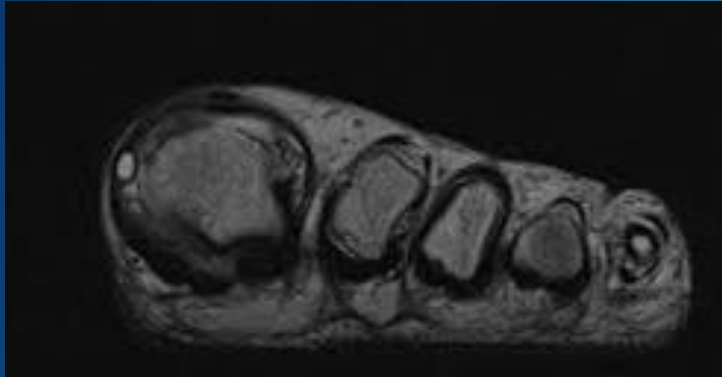

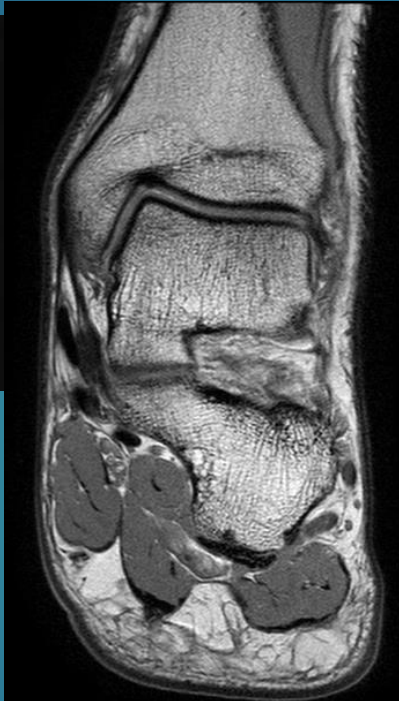

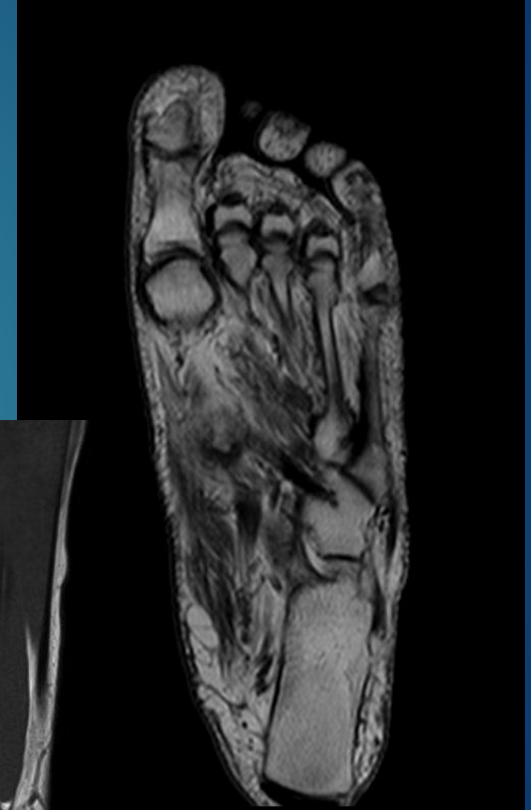

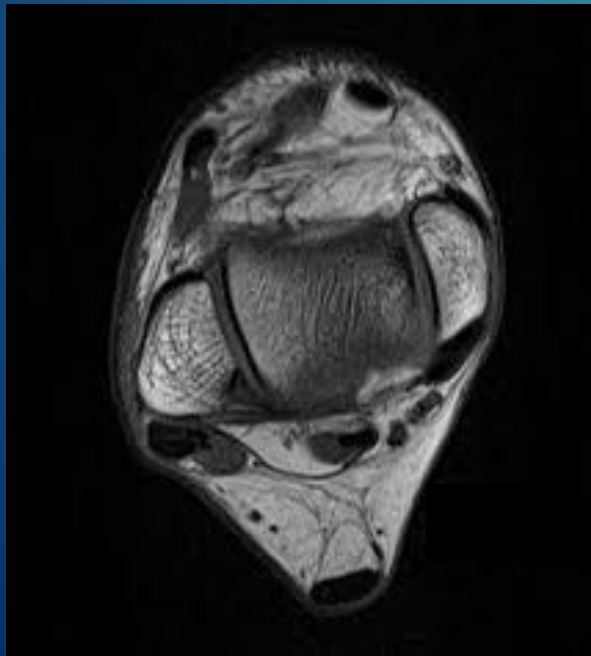

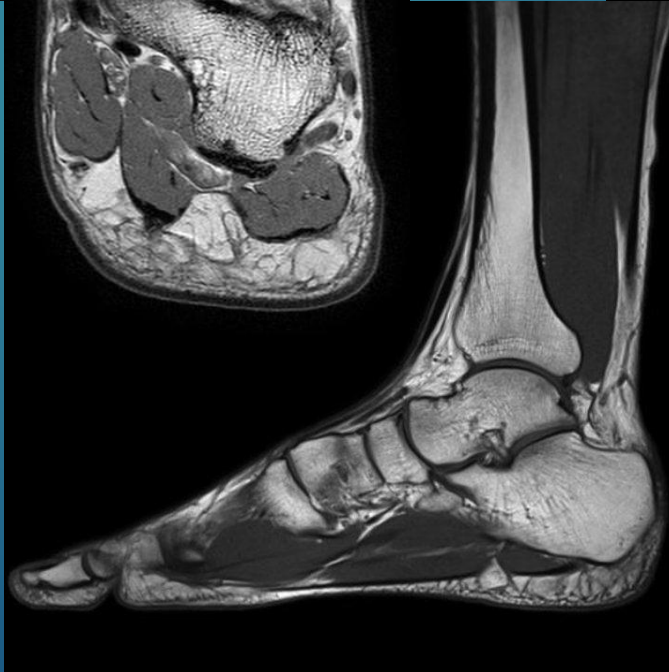

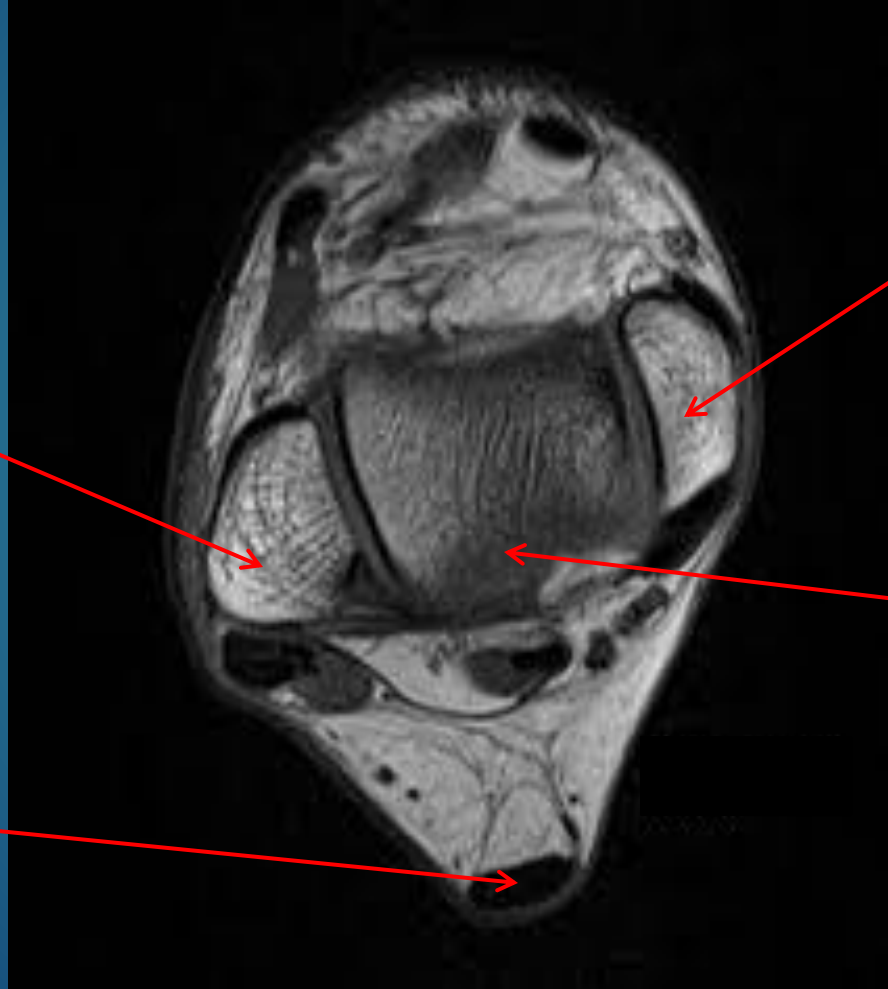

Έξω σφυρό περόνης

Έσω σφυρό κνήμης

Αστράγαλος

Αχιλλεϊος τένοντας

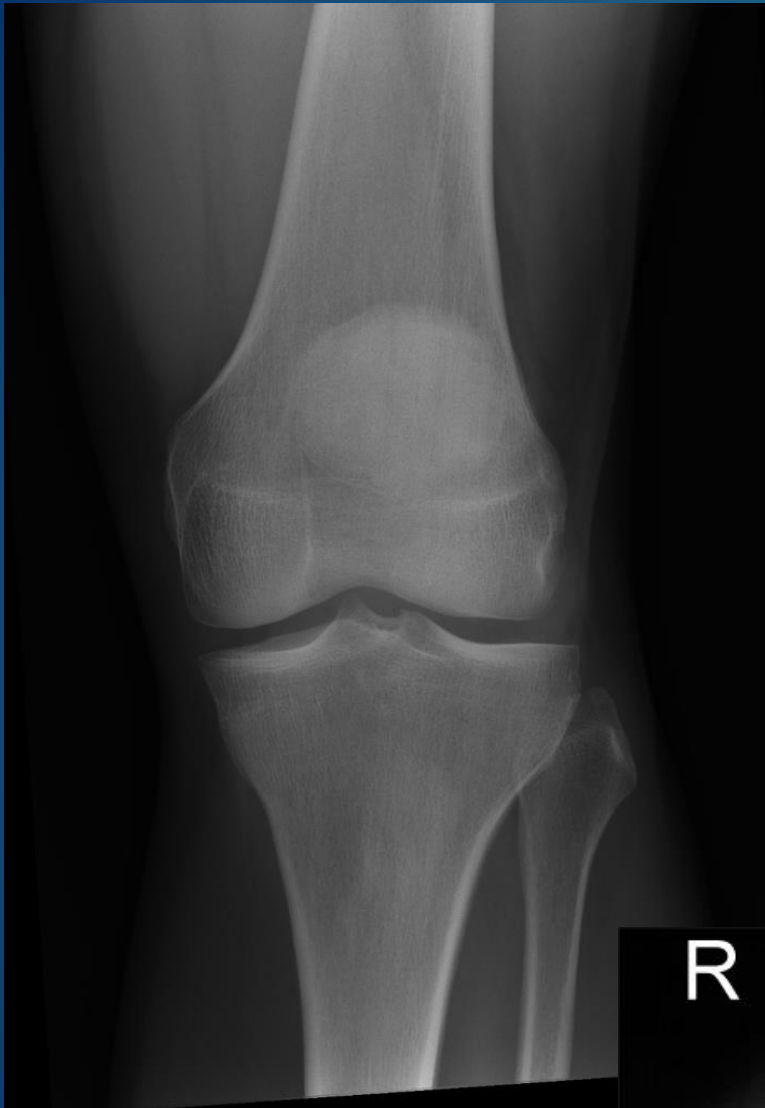

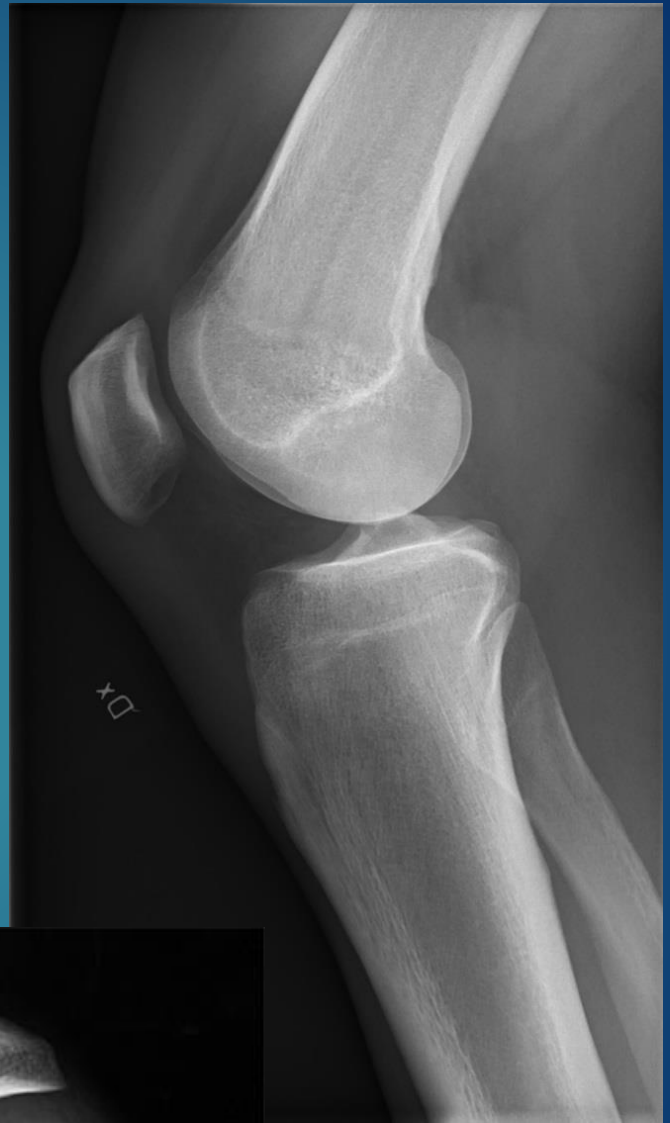

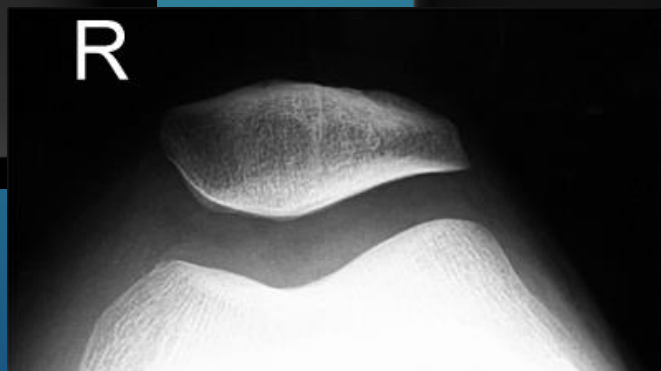

CT γόνατος





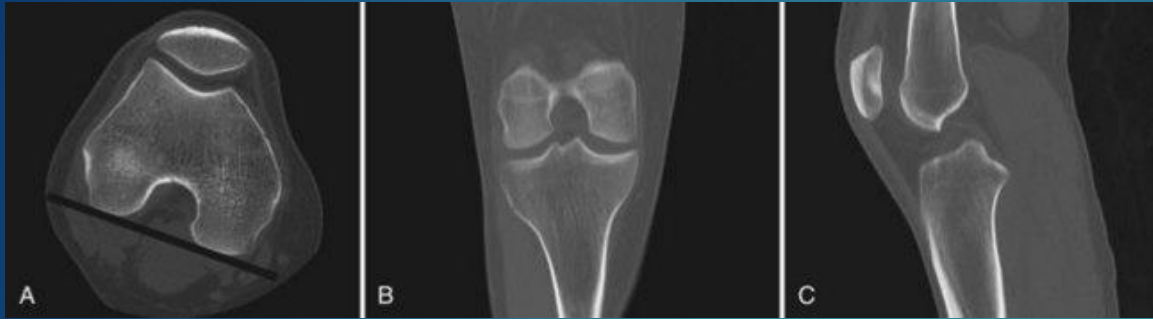

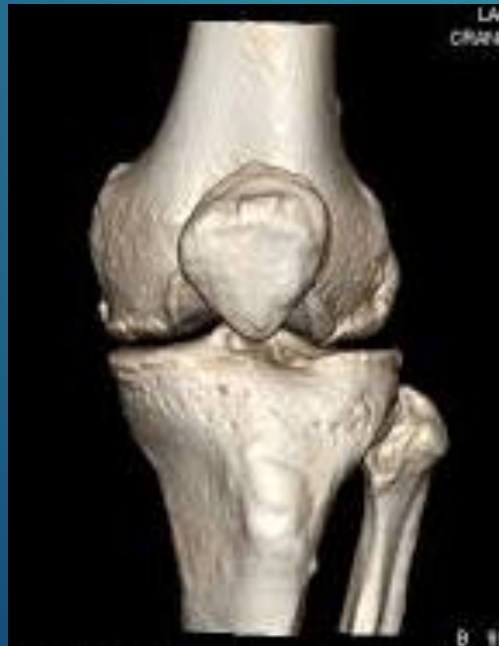

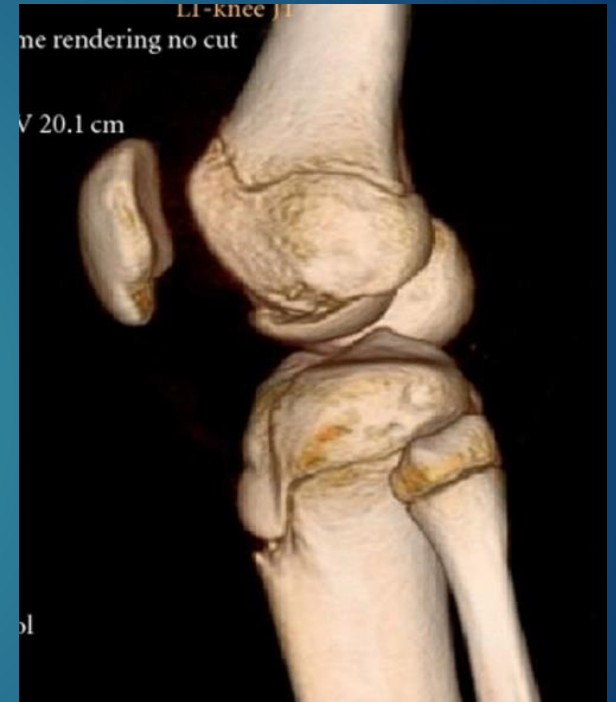

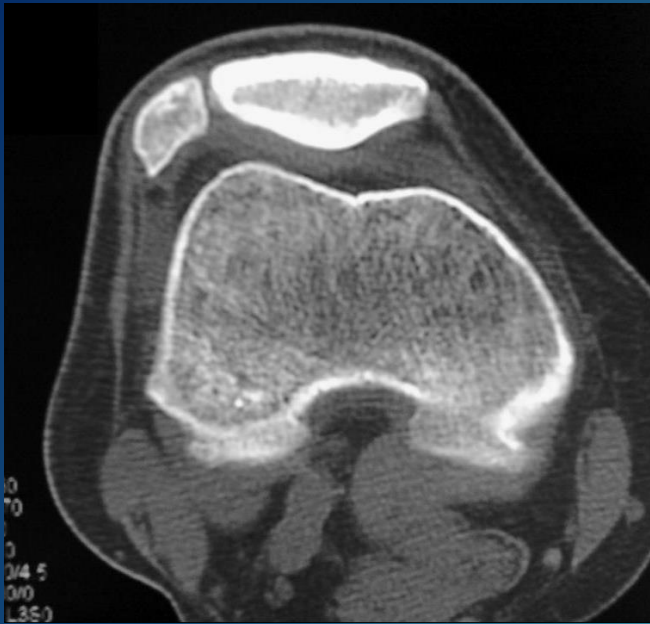

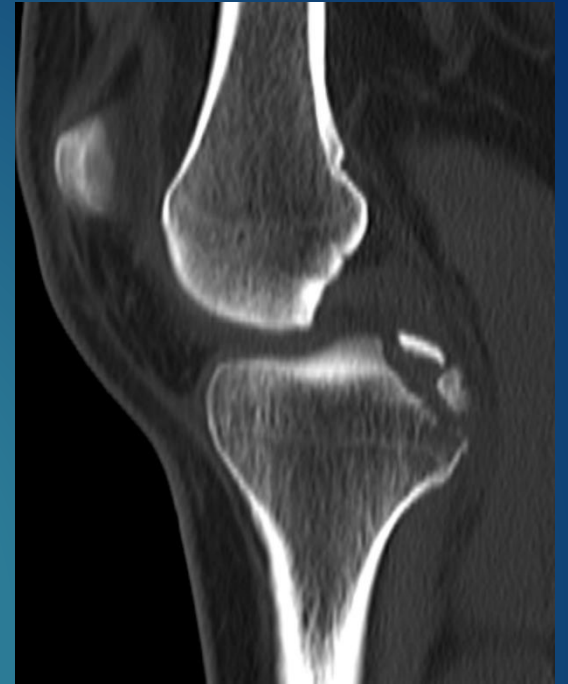

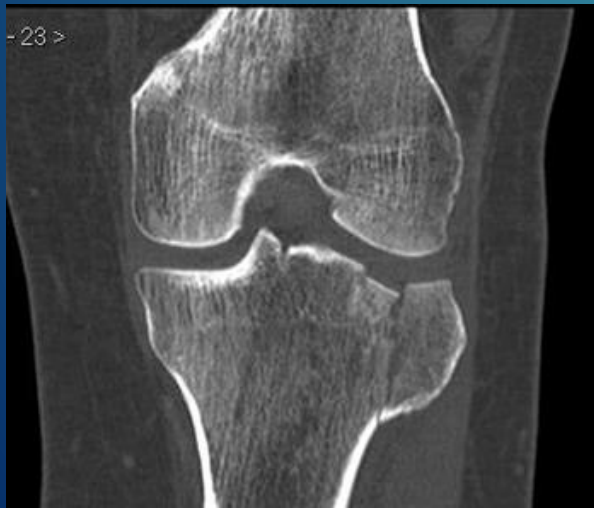

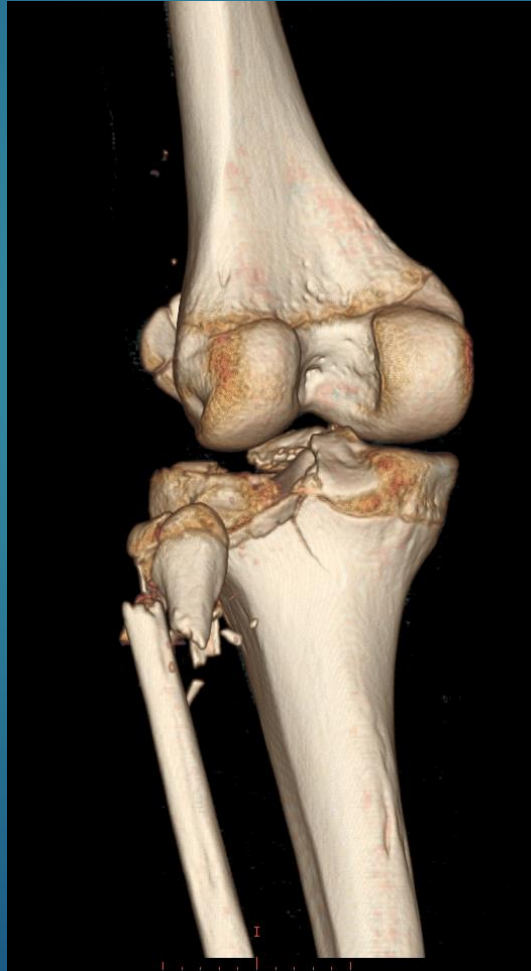

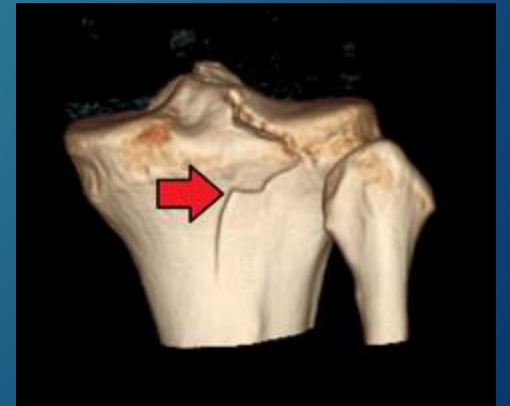

MRI γόνατος





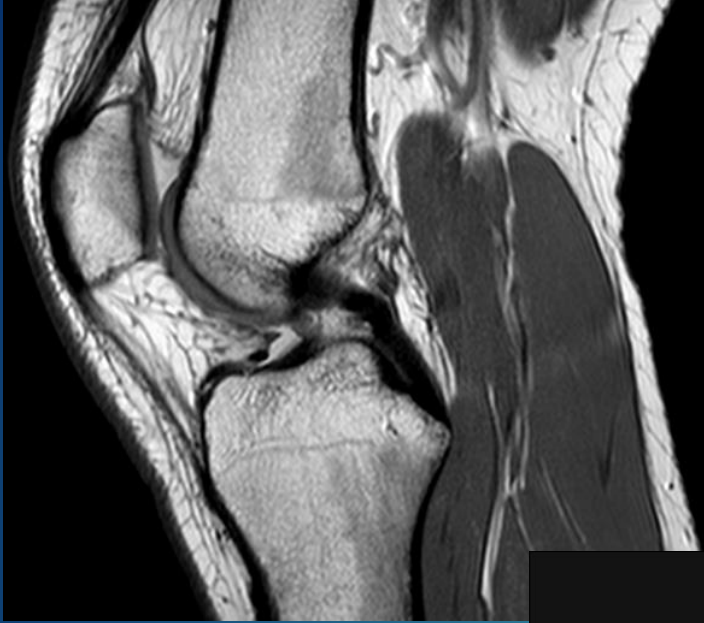

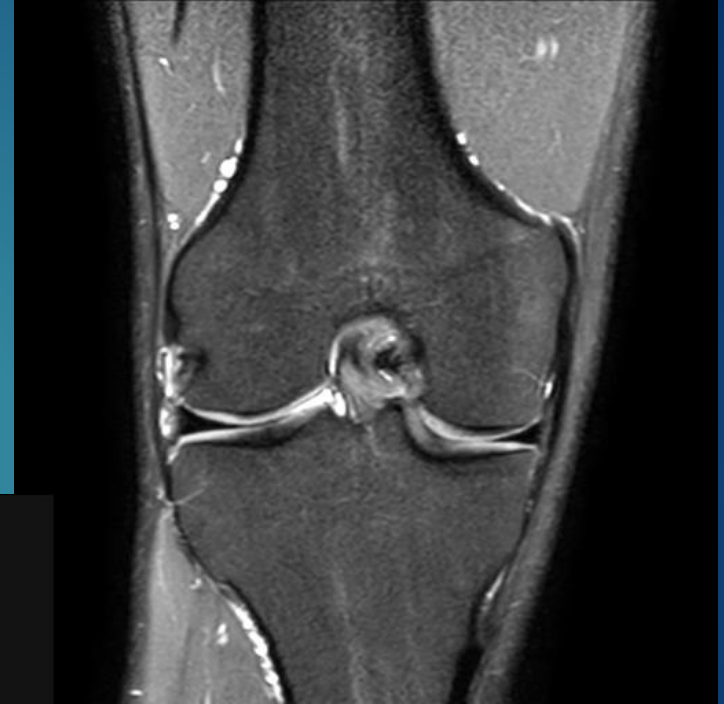

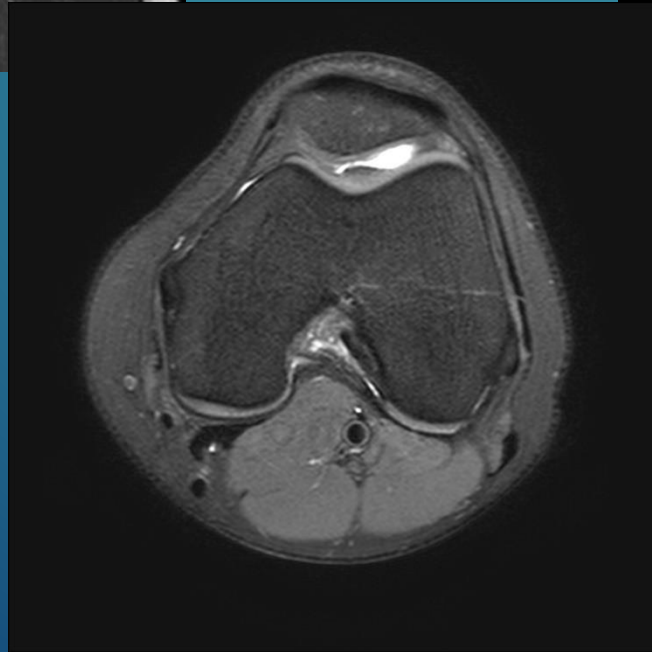

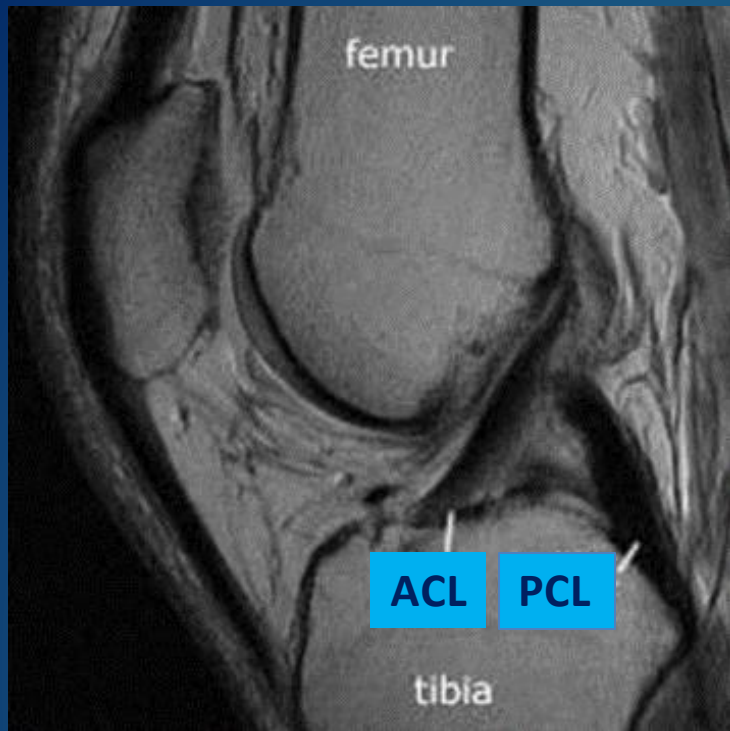

Εκφύεται από τη μεσογλήνιο επιφάνεια του έξω μηριαίου κονδύλου και καταφύεται μπροστά από τη μεσογλήνιο άκανθα της κνήμης.

ΠΧΣ/ Πρόσθιος Χιαστός Σύνδεσμος
ACL / Anterior Cruciate Ligament

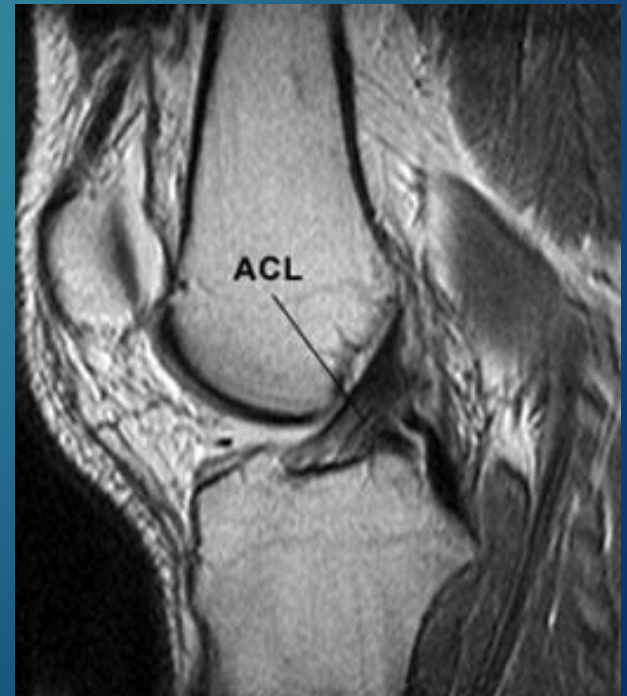

Μηριαίο

Πρόσθιος
χιαστός
σύνδεσμος

Έξω
μηνίσκος

Κνήμη



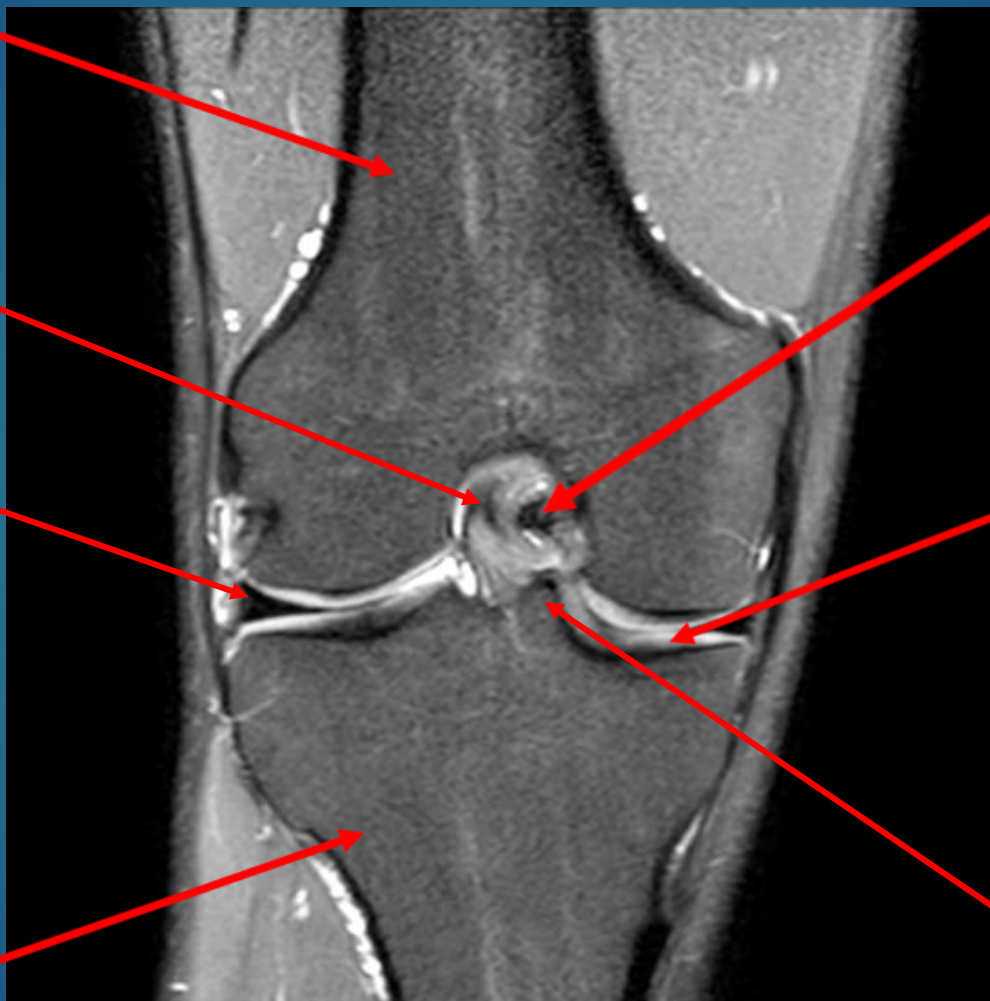

Οπίσθιος
χιαστός
σύνδεσμος

Χόνδρος

Έσω
γληνιαίο
φύμα

Επιγονατίδα

Πρόσθιος
χιαστός
σύνδεσμος



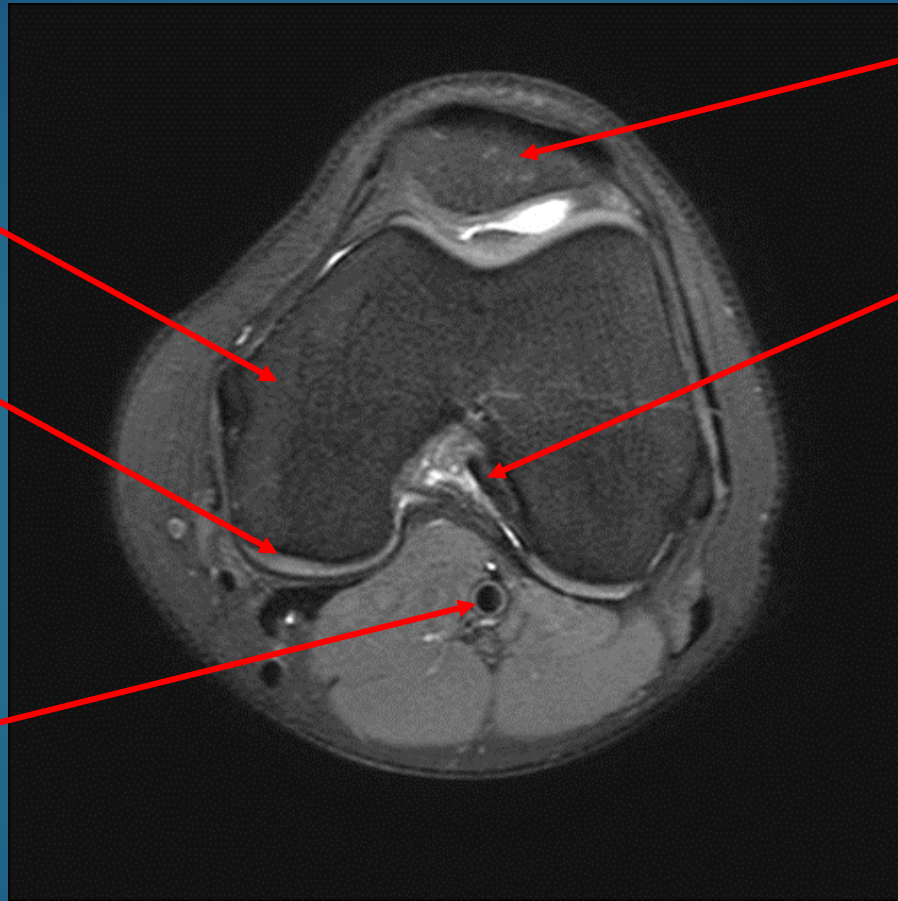

Έσω
μηριαίος
κόνδυλος

Χόνδρος

Ιγνυακή
αρτηρία



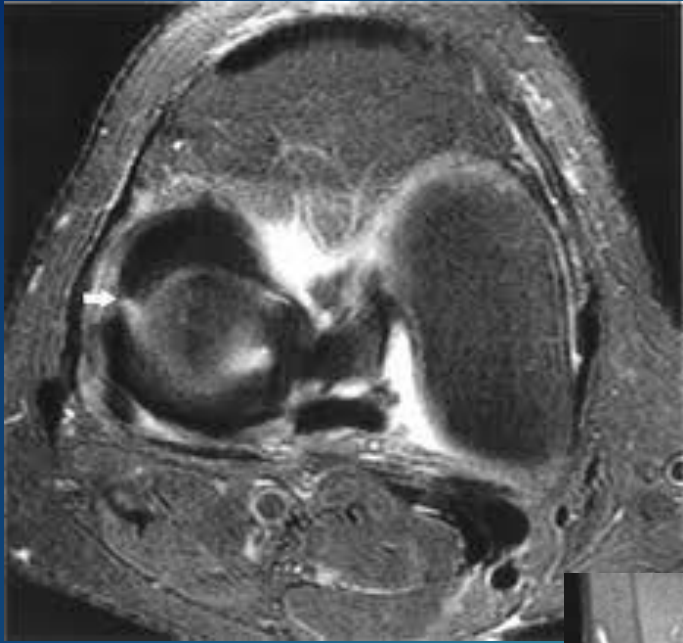

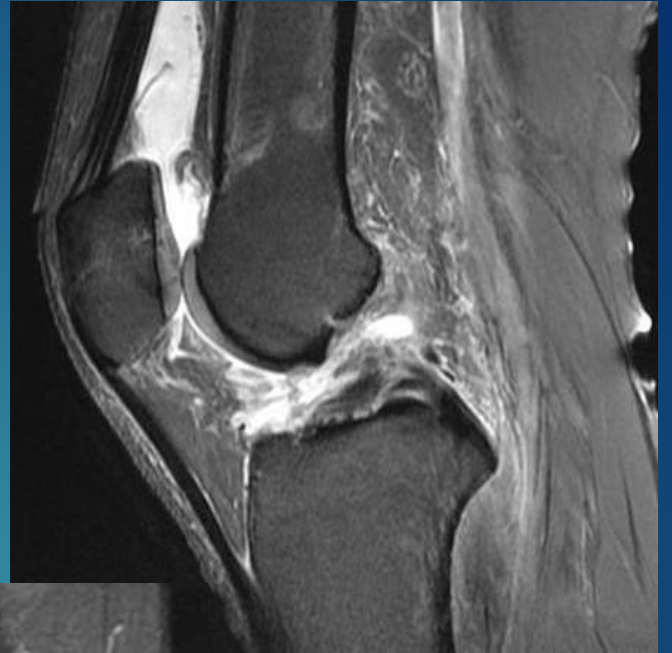

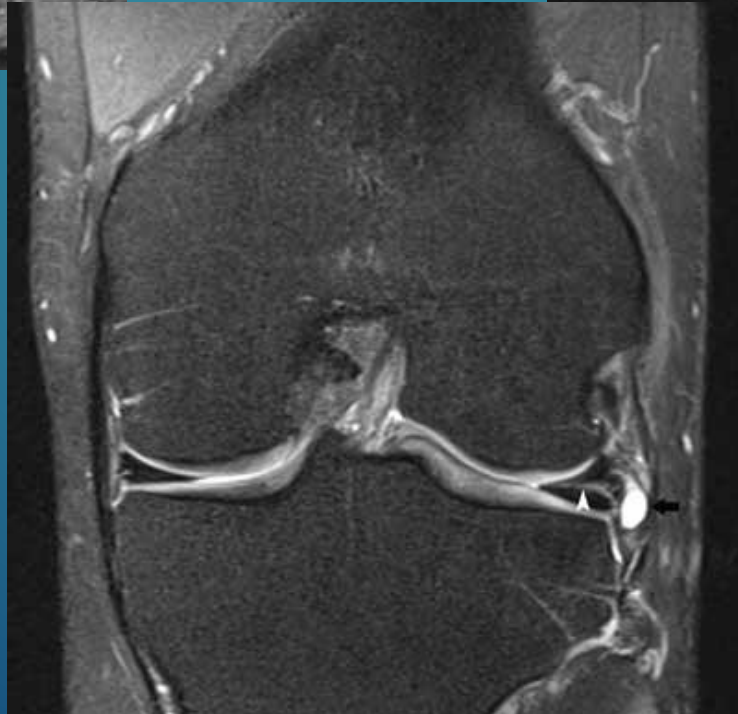

Άρθρωση του ισχίου



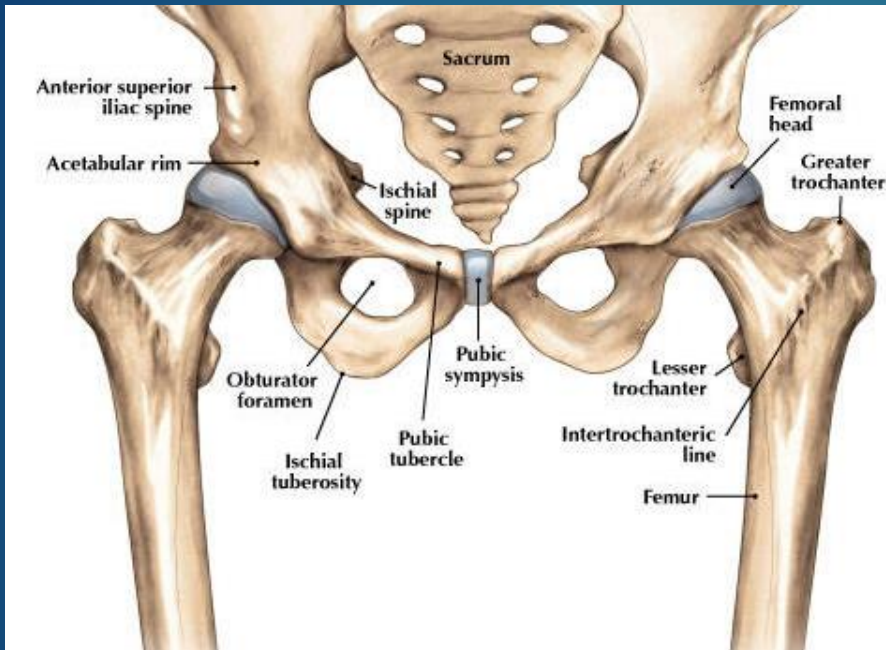

Η άρθρωση του ισχίου σχηματίζεται μεταξύ της κεφαλής του μηριαίου οστού και της κυπελλοειδούς επιφάνειας της πυέλου (κοτύλη).



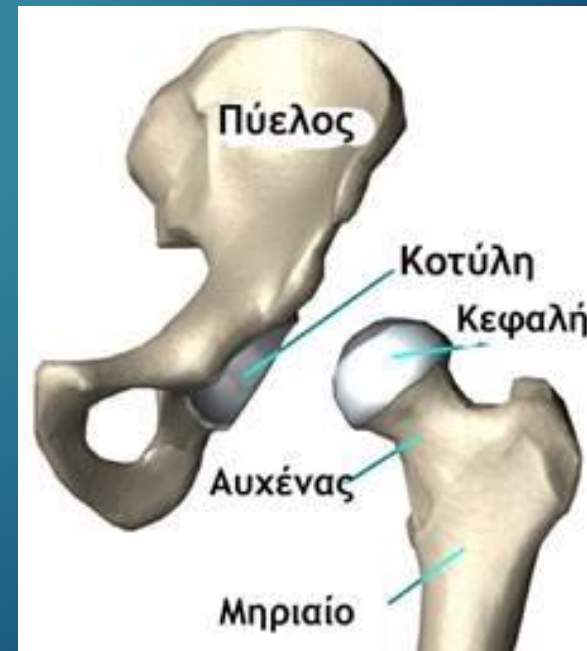

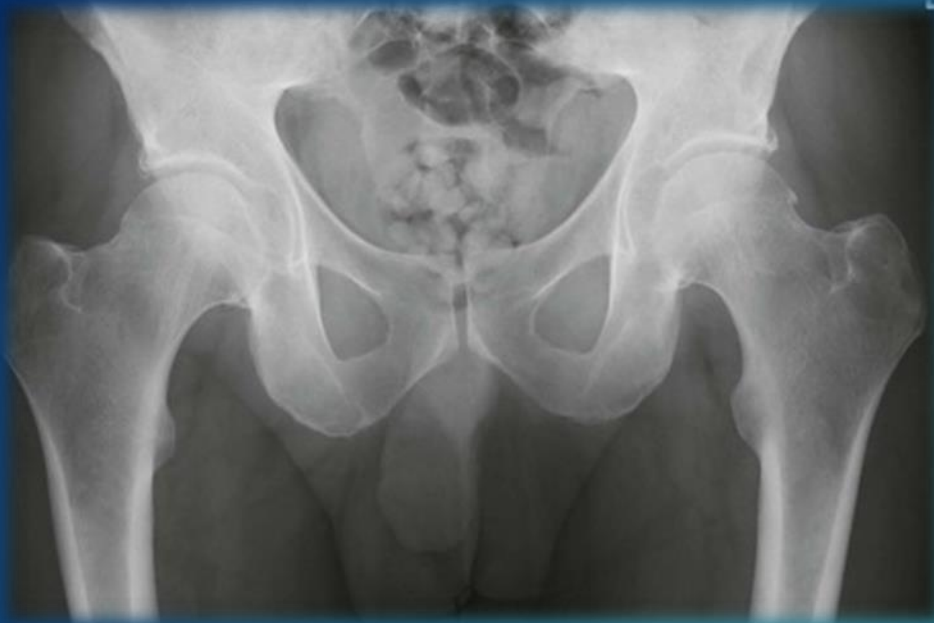

α/α άρθρωσης ισχίου





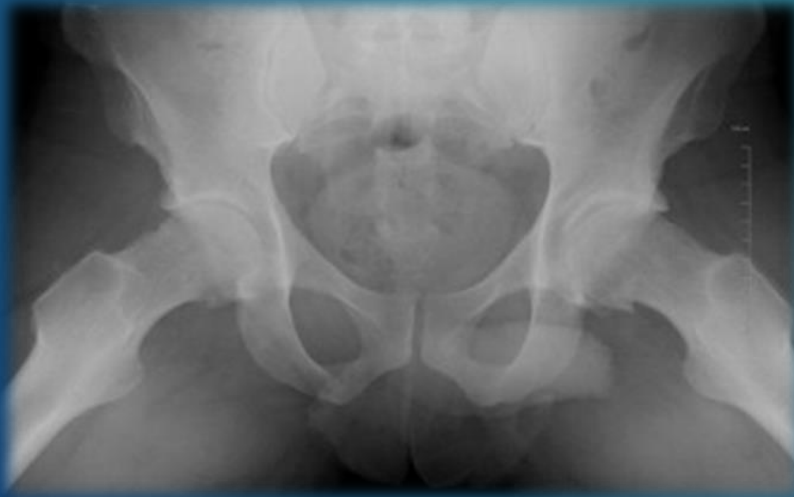

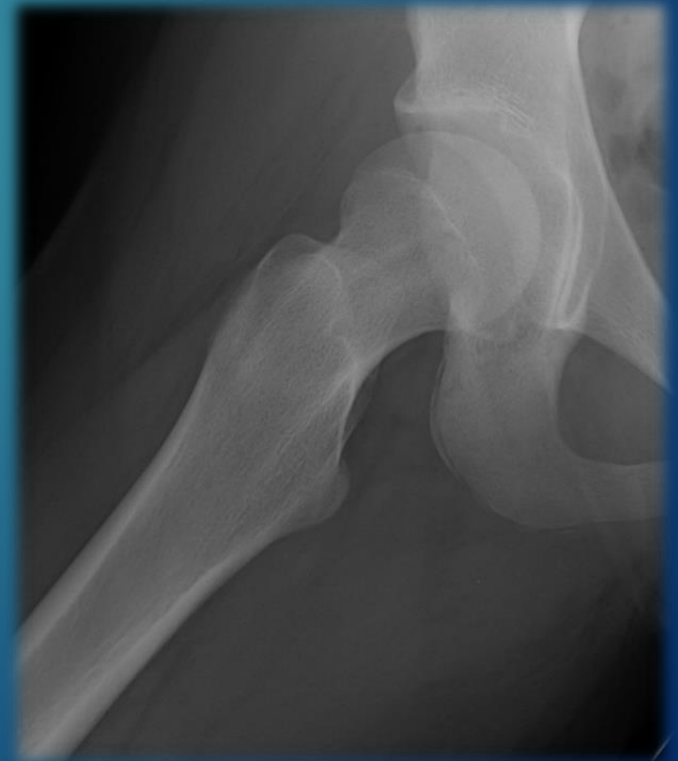

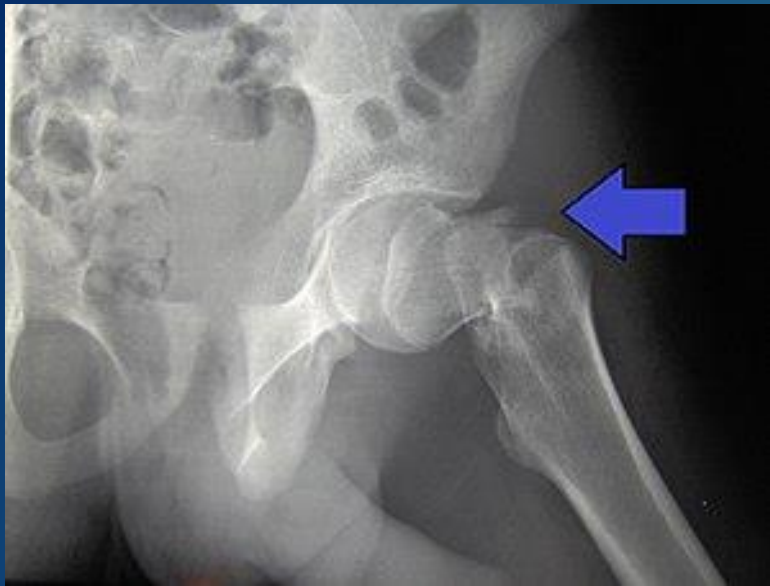

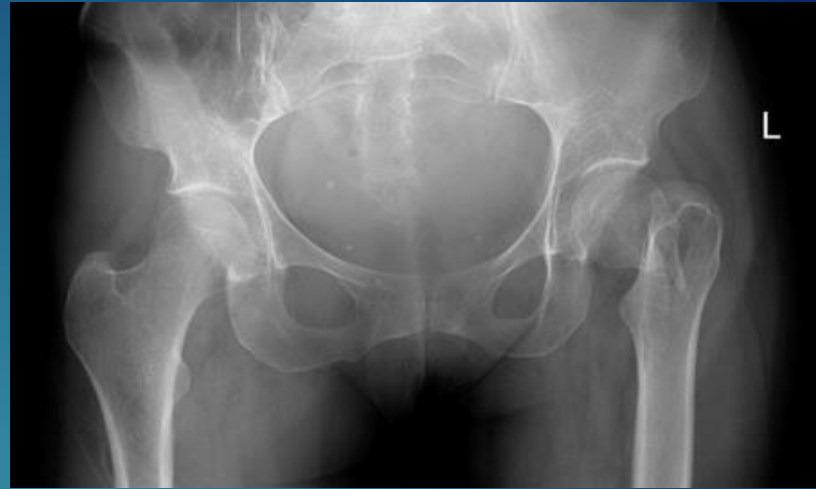

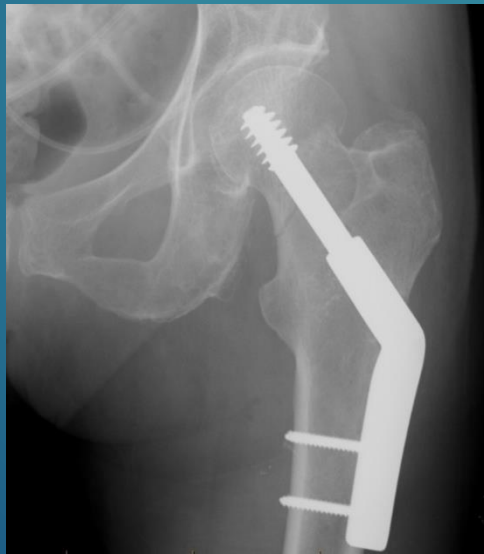

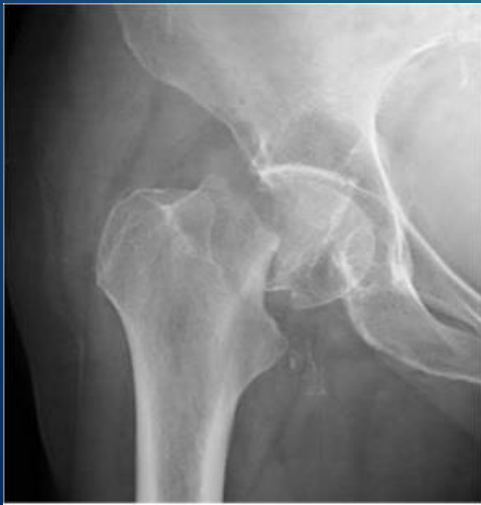

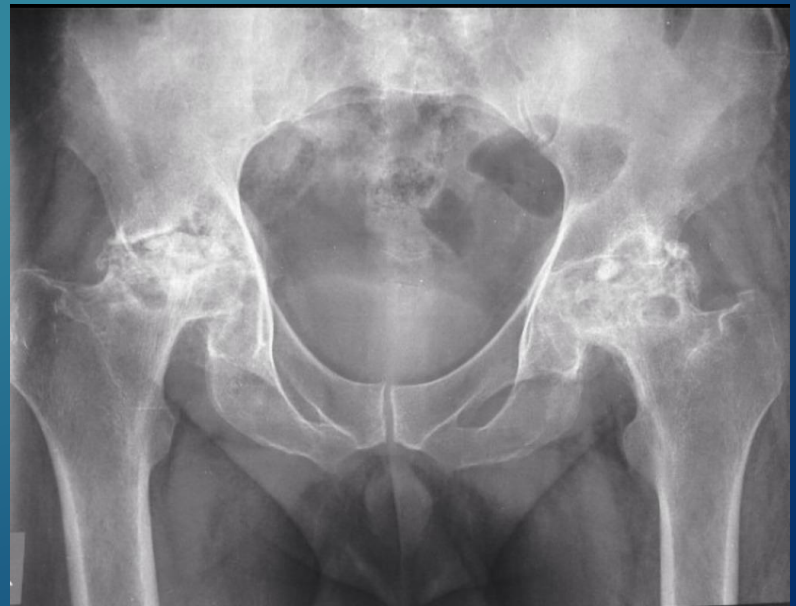

CT ισχίου



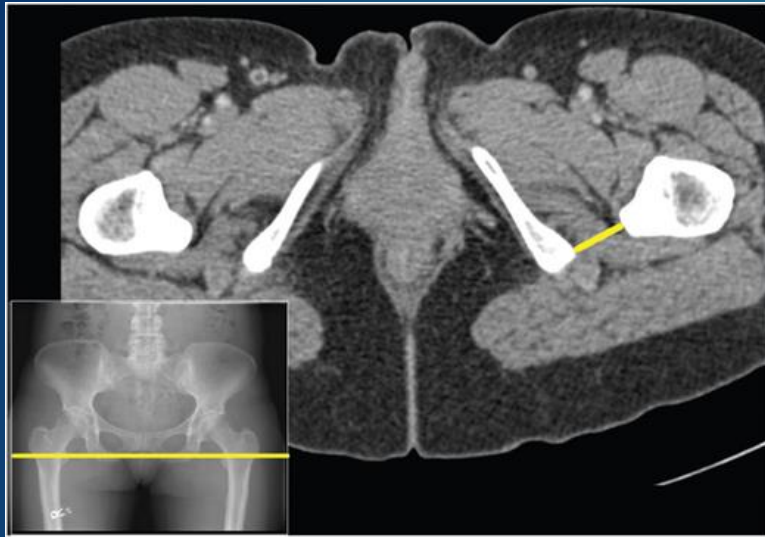

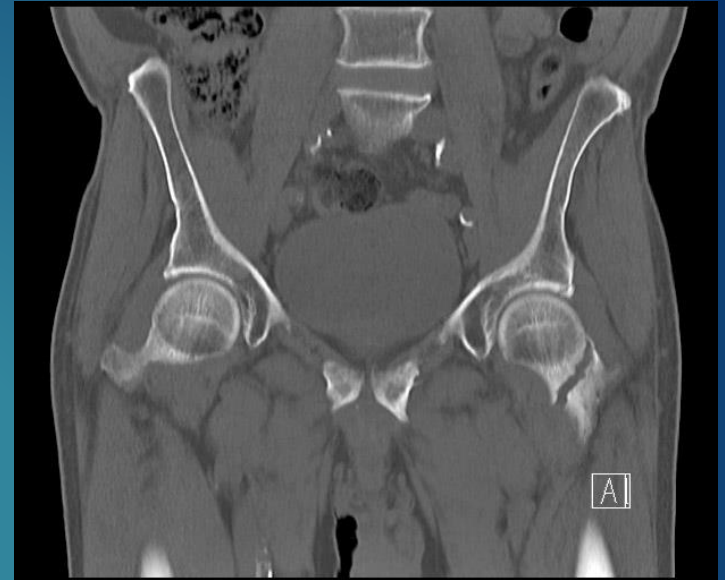

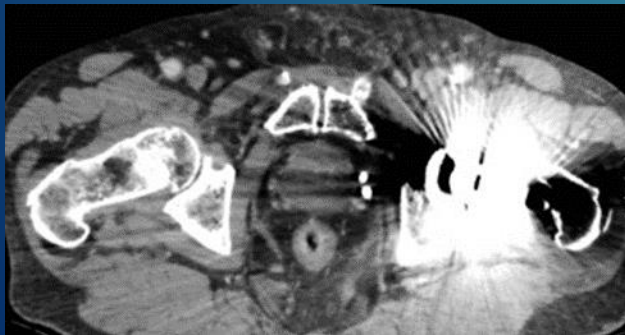

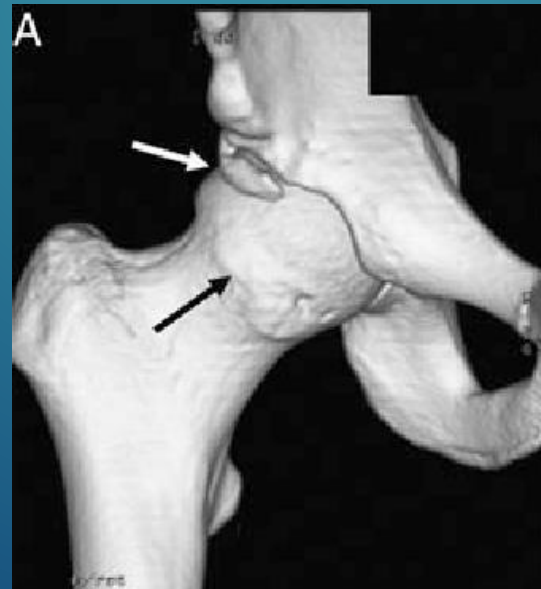

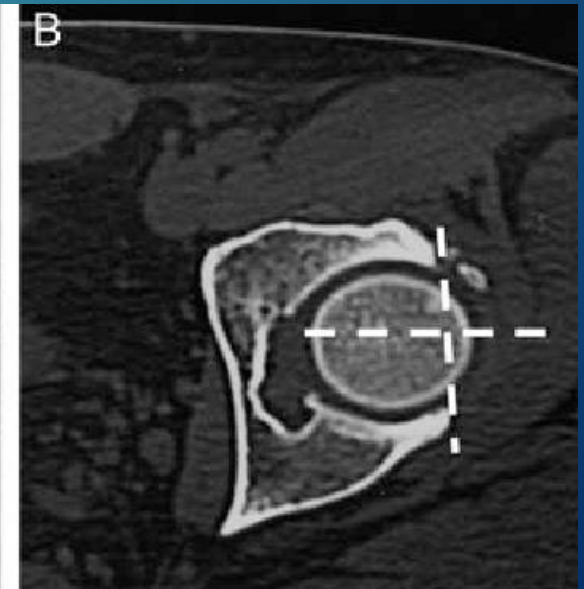

MRI ισχίων

